

VI congreso de pediatria ambulatoria

SÍFILIS: LA GRAN
SIMULADORA

Dra Romina Plafnik
Hospital Churruca- Hospital Santojanni

Caso clínico

- Sexo femenino
- 12 años
- Motivo de consulta: lesiones mucosa oral
- 2 meses de evolución
- Alteraciones en el desempeño escolar





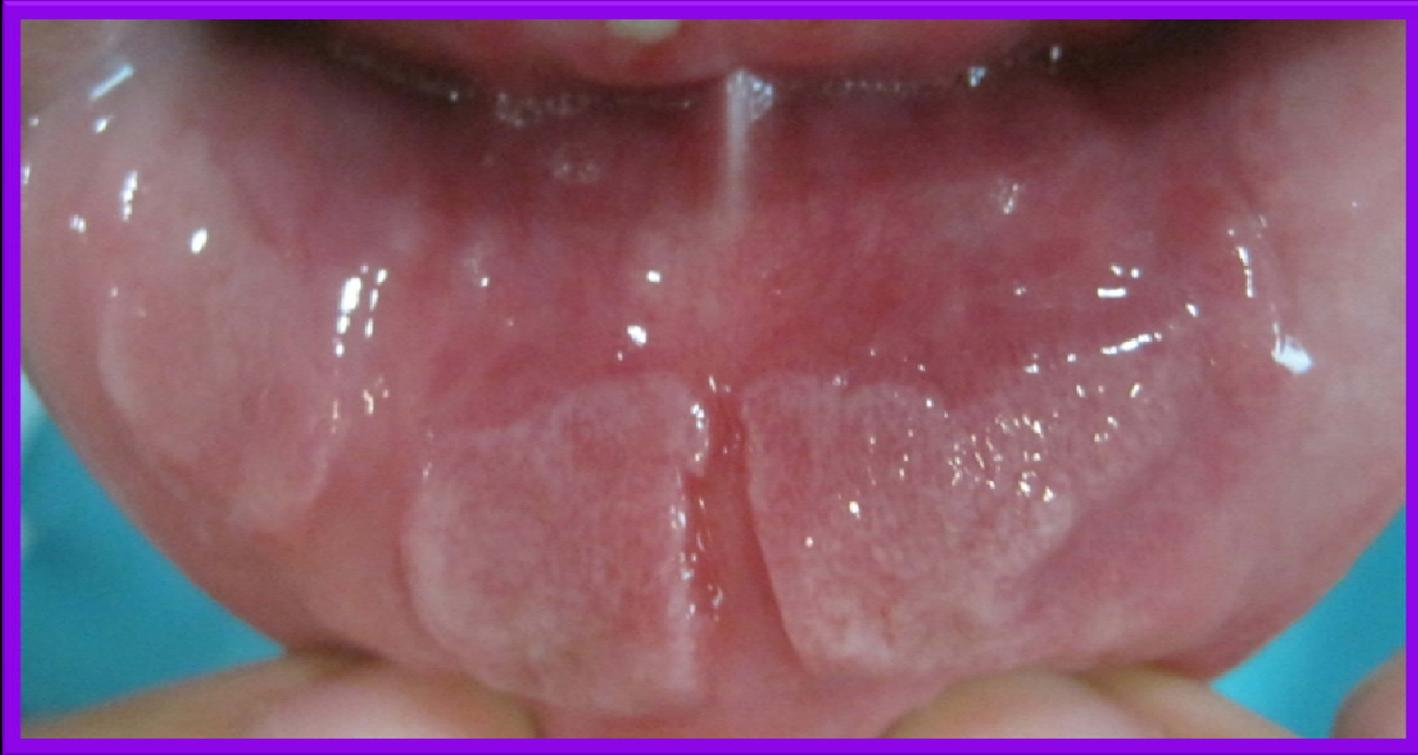

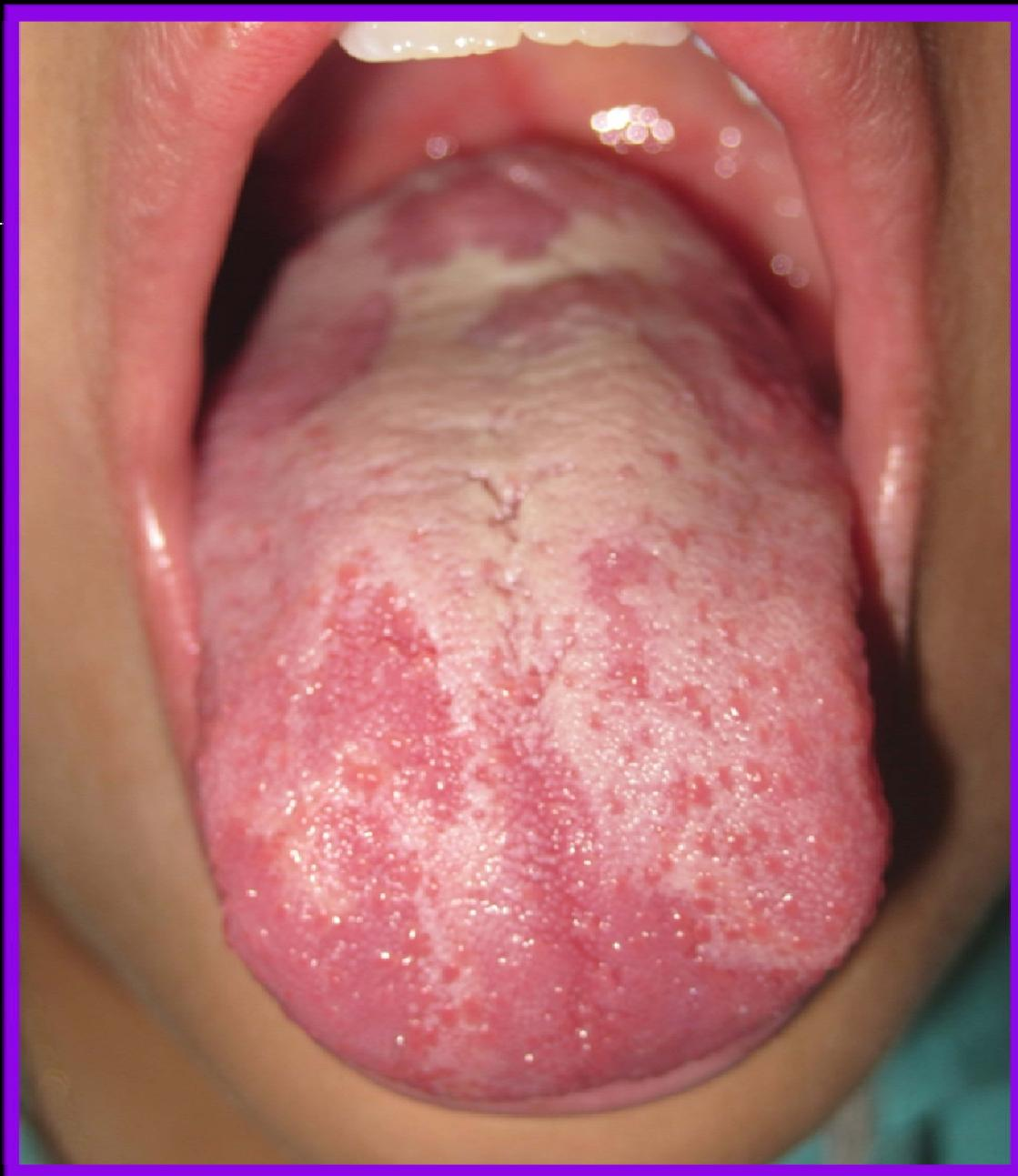

Diagnósticos presuntivos

- Hiperplasia epitelial focal
- Eritema polimorfo
- Secundarismo sifilítico
- Lesiones traumáticas

Hiperplasia epitelial focal



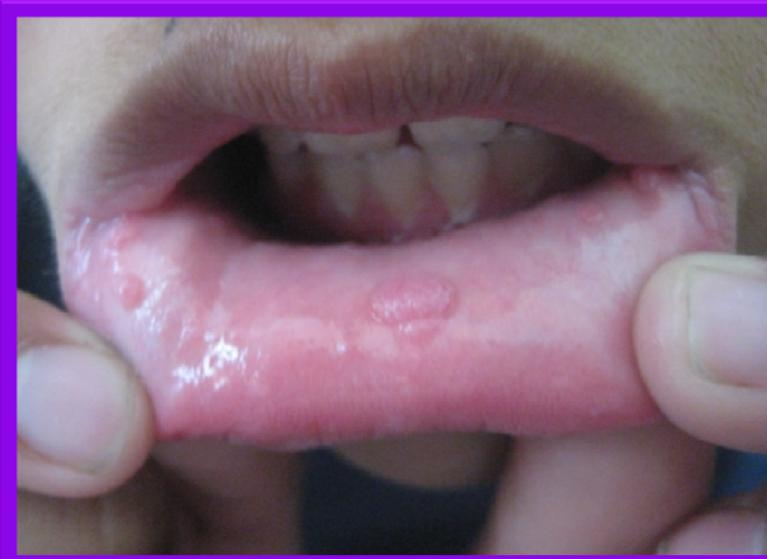

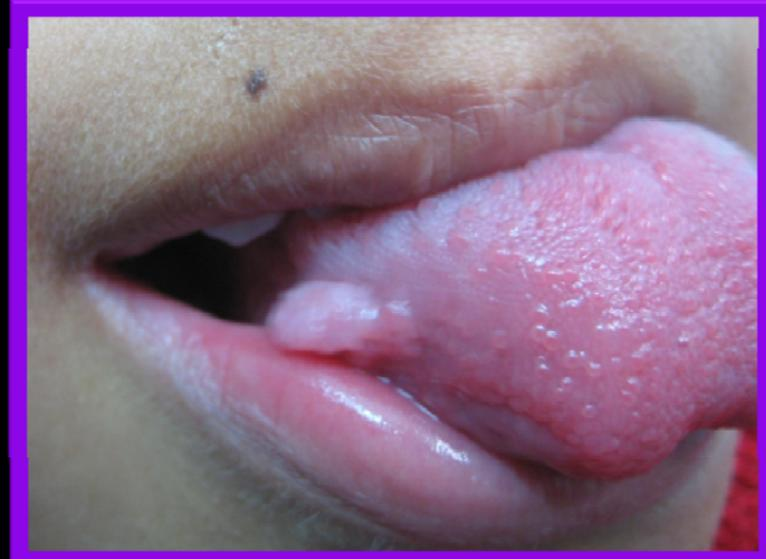

- Pápulas verrugosas en mucosas de labio inferior, yugal, gingival y lengua
- Asintomáticas HPV: 13 y 32 (también 14 y 55)

Eritema polimorfo



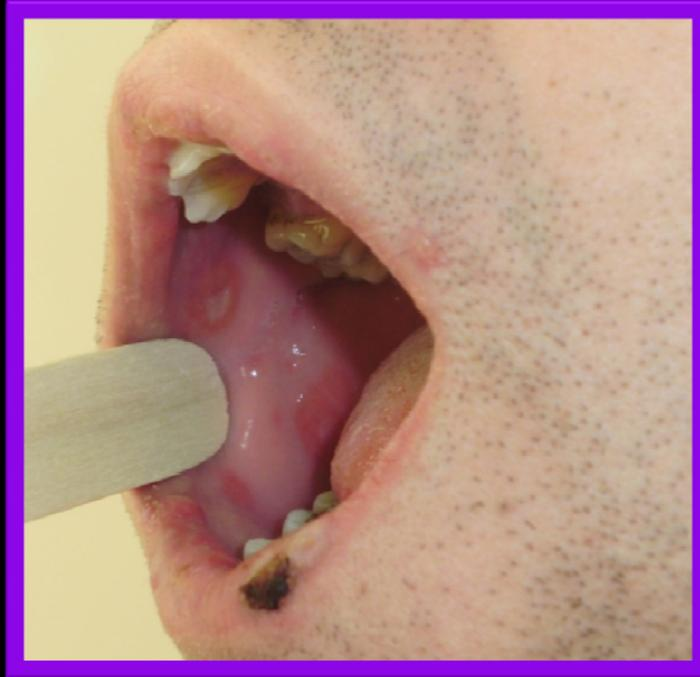

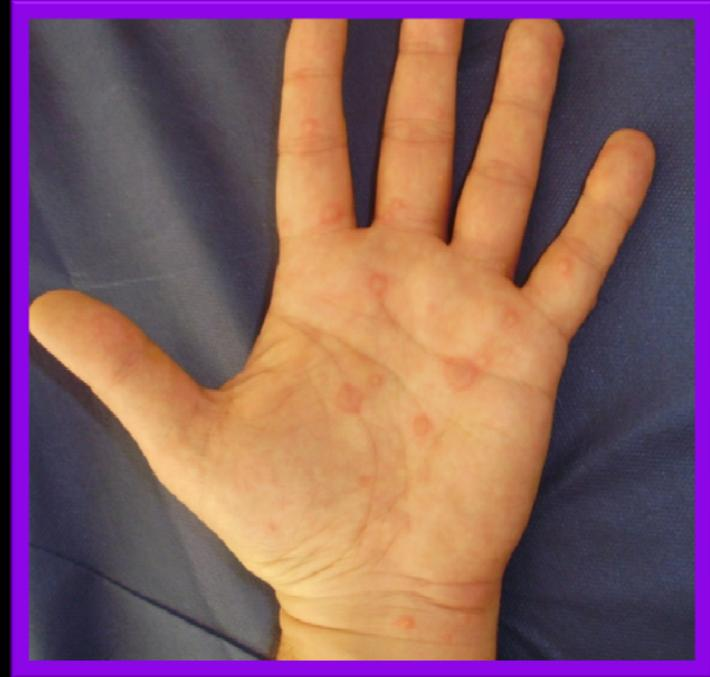

- Desencadenado por VHS, EBV, mycoplasma, fármacos
- Lesiones en escarapela
- Afección de hasta 10% superficie corporal
- Tratamiento: etiológico y en algunos casos corticoides sistémicos

Exámenes complementarios

- Laboratorio
 - ✓ VDRL + 1/128
 - ✓ HIV, Hep B, Hep C: negativos
- IC psicopatología, servicio social y ginecología
- Biopsia



Sífilis

Chancro sifilítico



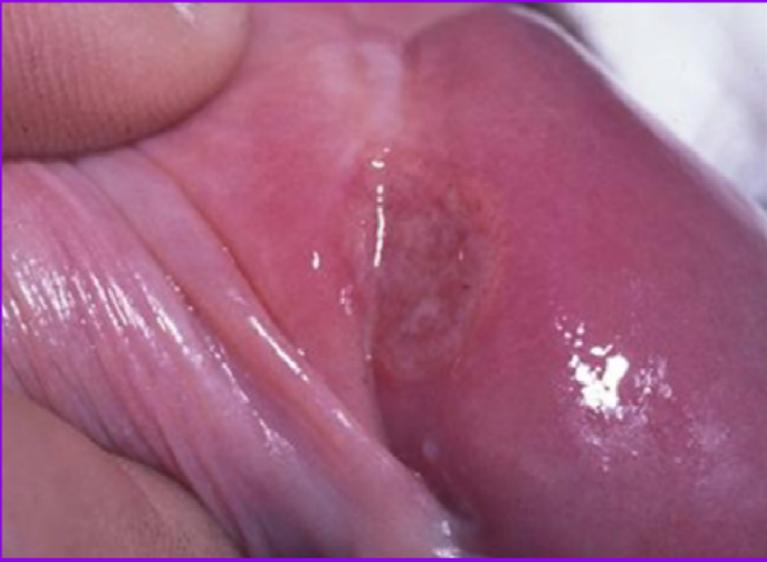

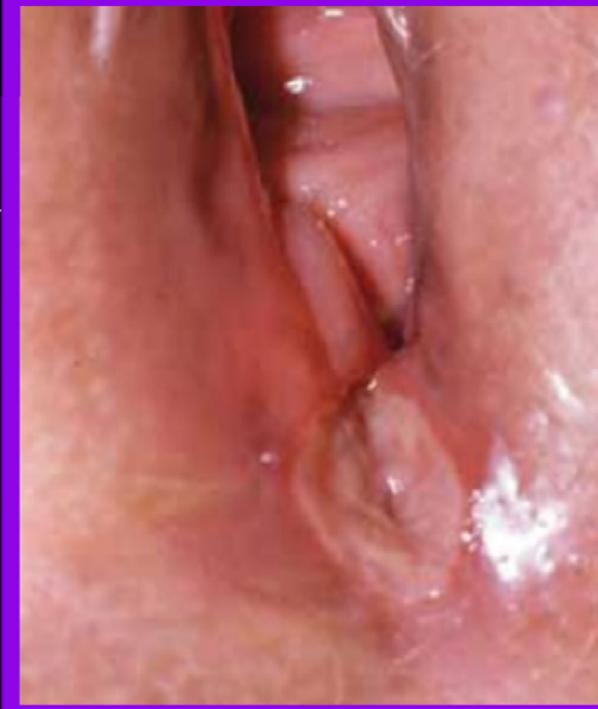

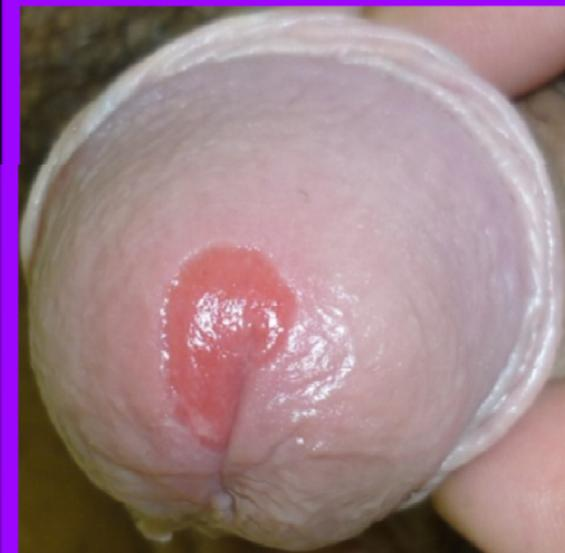

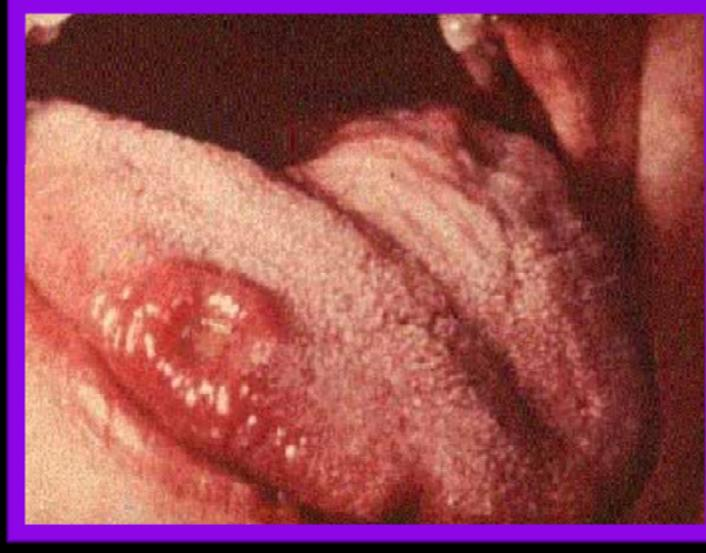

Secundarismo sifilitico: roseola



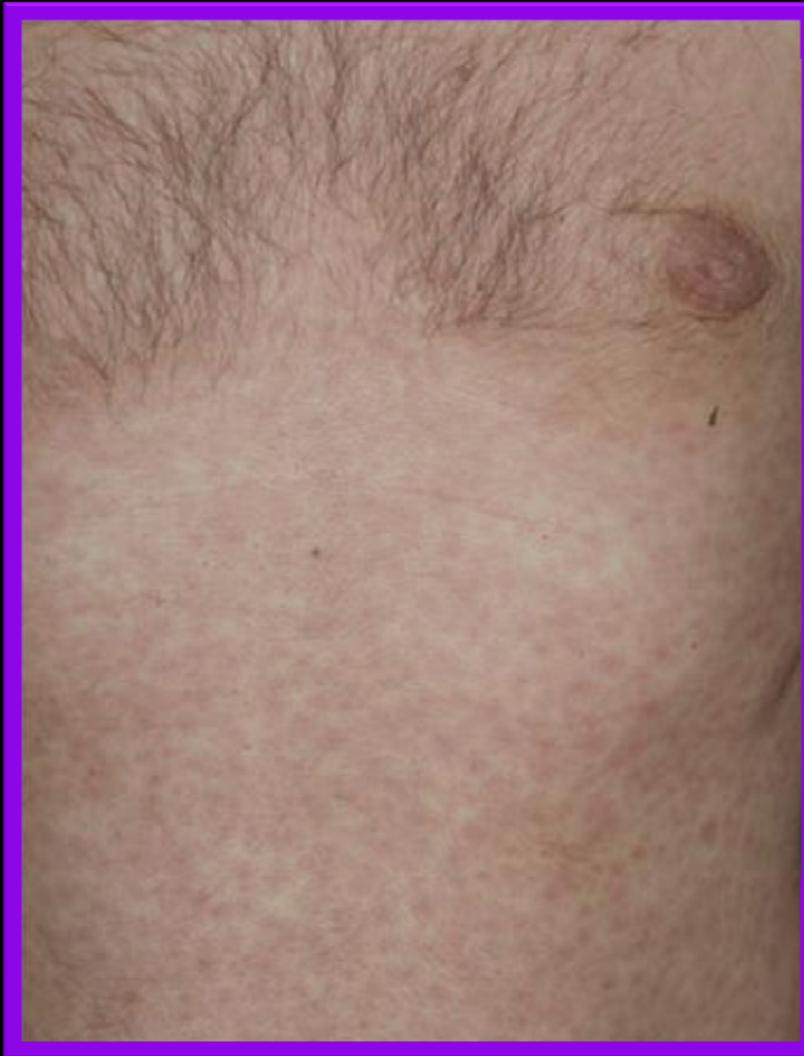

Secundarismo sifilítico: sífilides papulosas



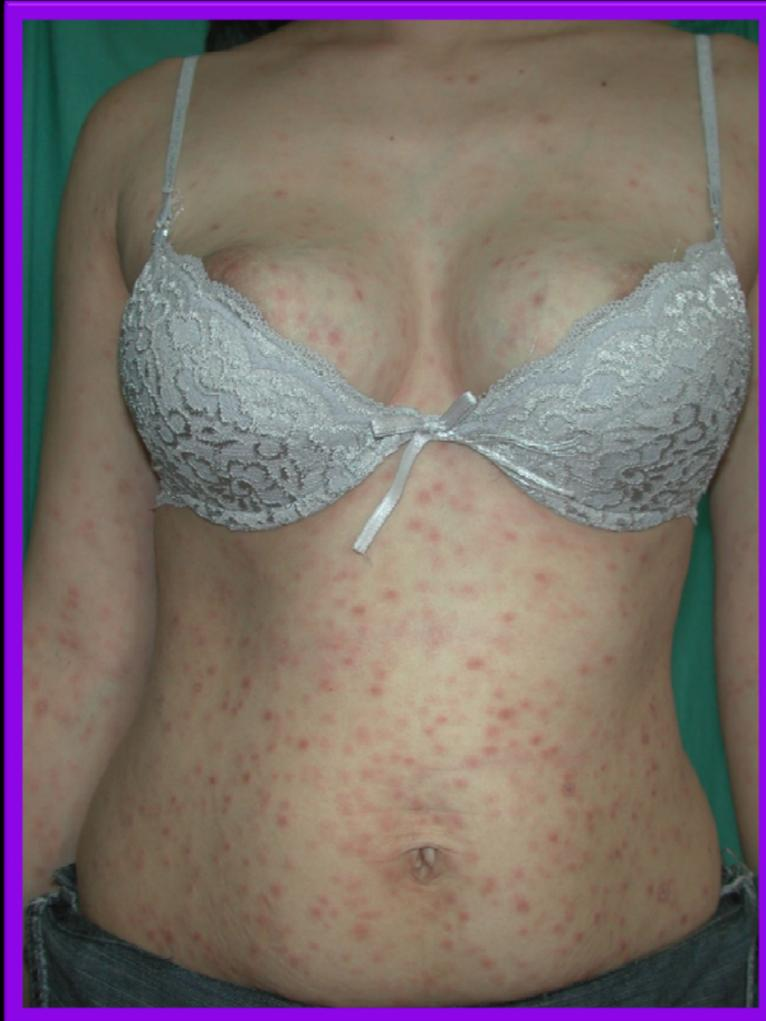

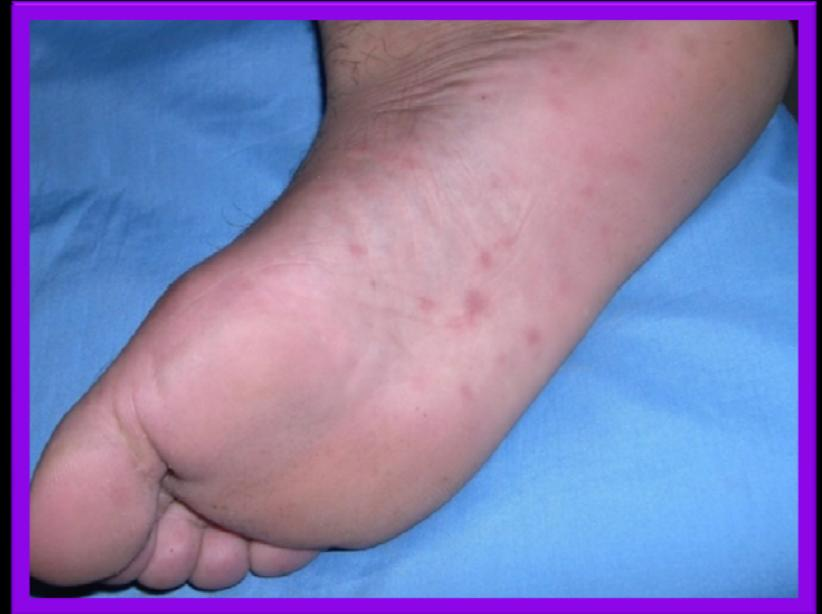

Secundarismo sifilítico:



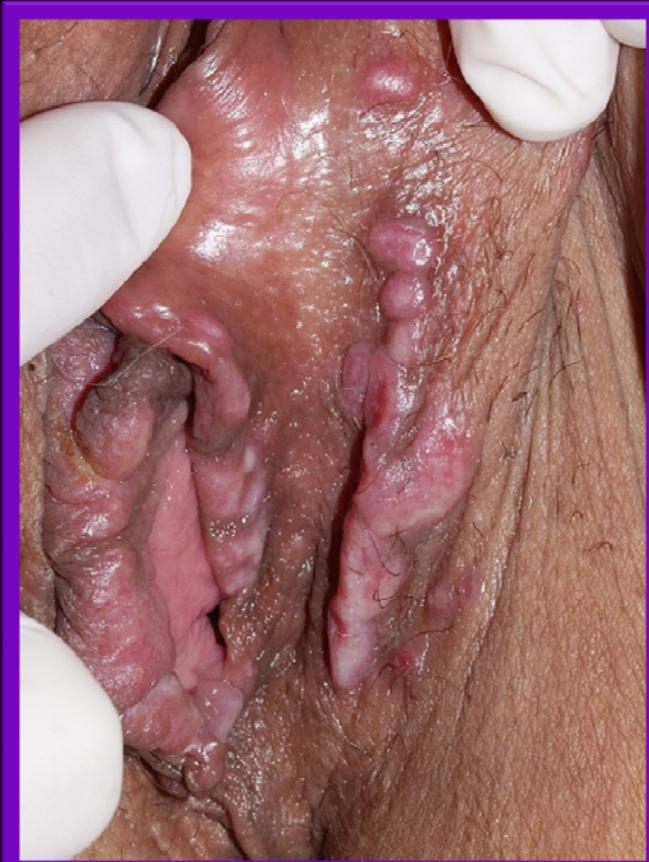

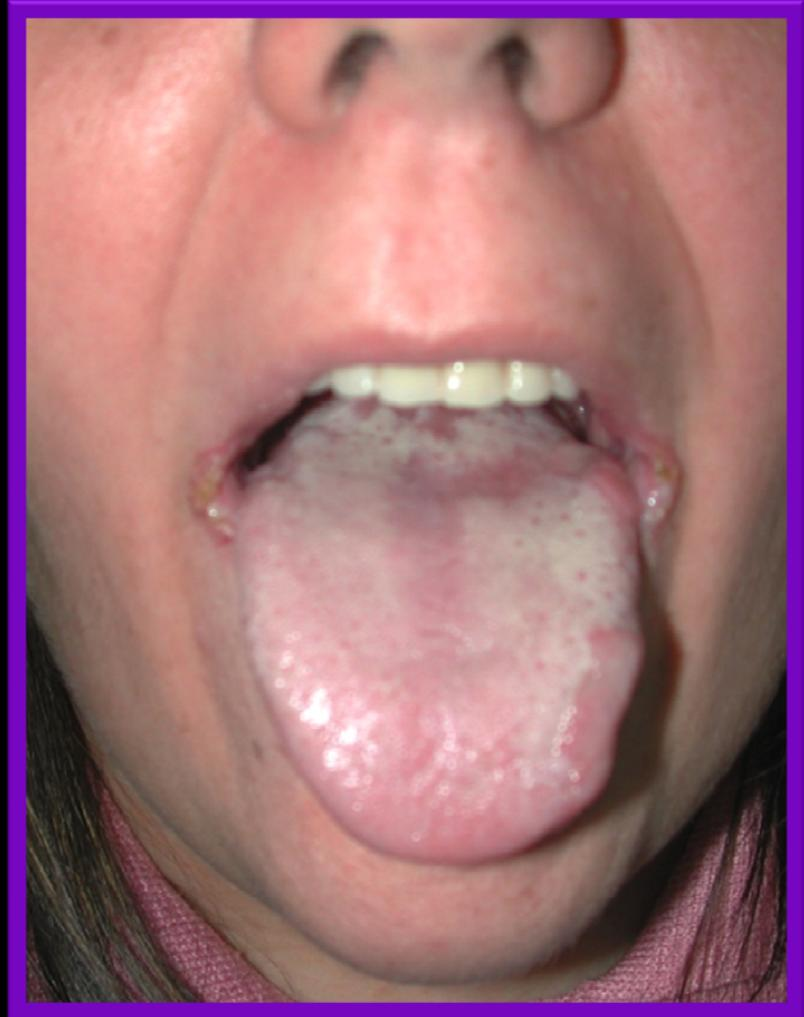

Histopatologia

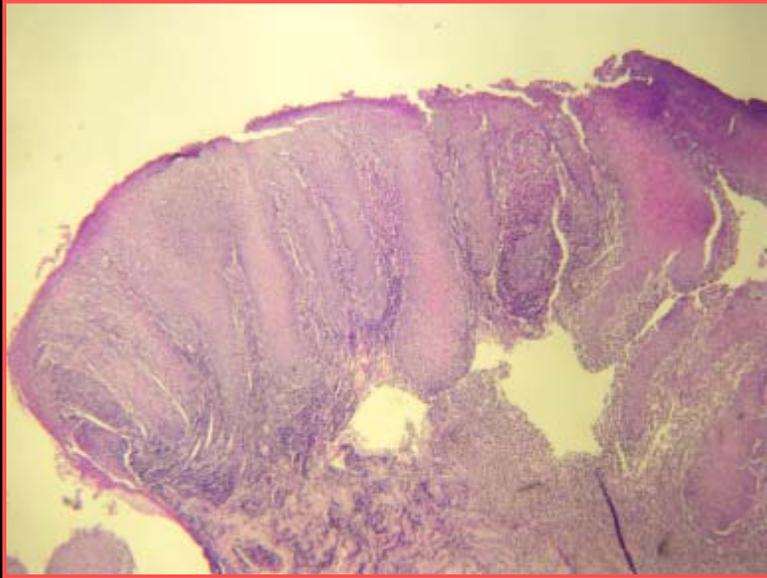

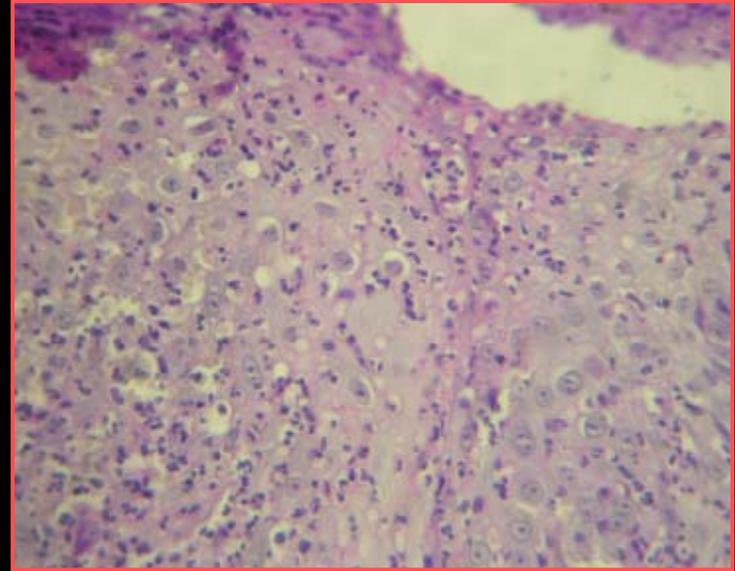

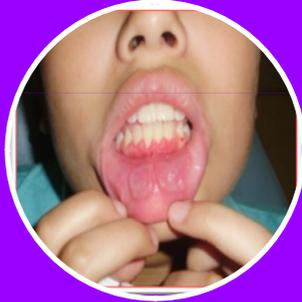

Clínica



Laboratorio



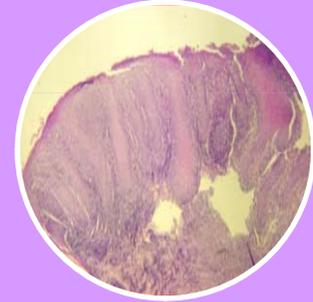

Histopatología



Secundarismo sifilítico

Tratamiento

- Penicilina Benzatínica 2.400.000 semana por 3 semanas
- Seguimiento al mes, cuatro, seis y doce meses



Interés de la presentación

- Patología conocida
- Gran variabilidad clínica
- Manifestaciones poco frecuentes
- Adolescencia