

...vascular de 17 años de edad con antecedente de obesidad... obligó al decúbito prolongado durante 2 meses, comenzó... posibilita la marcha. Por EMG y biopsia muscular se dia... s.

...ar disnea grado IV, mal manejo de secreciones y sensor... evolucionó con un cuadro de shock séptico y falla múltipl...



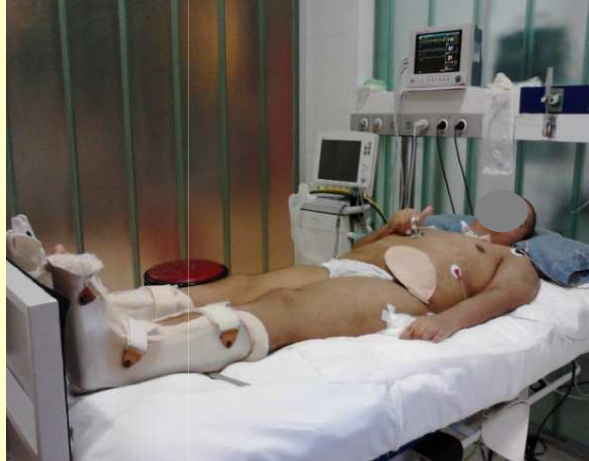

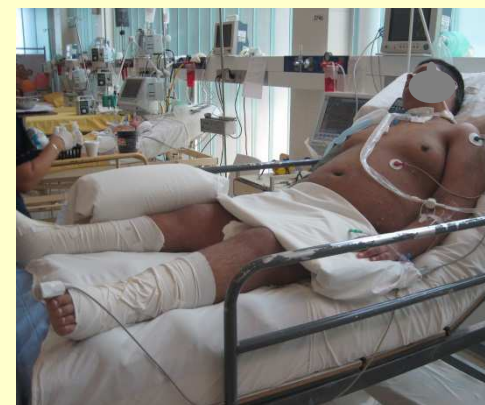

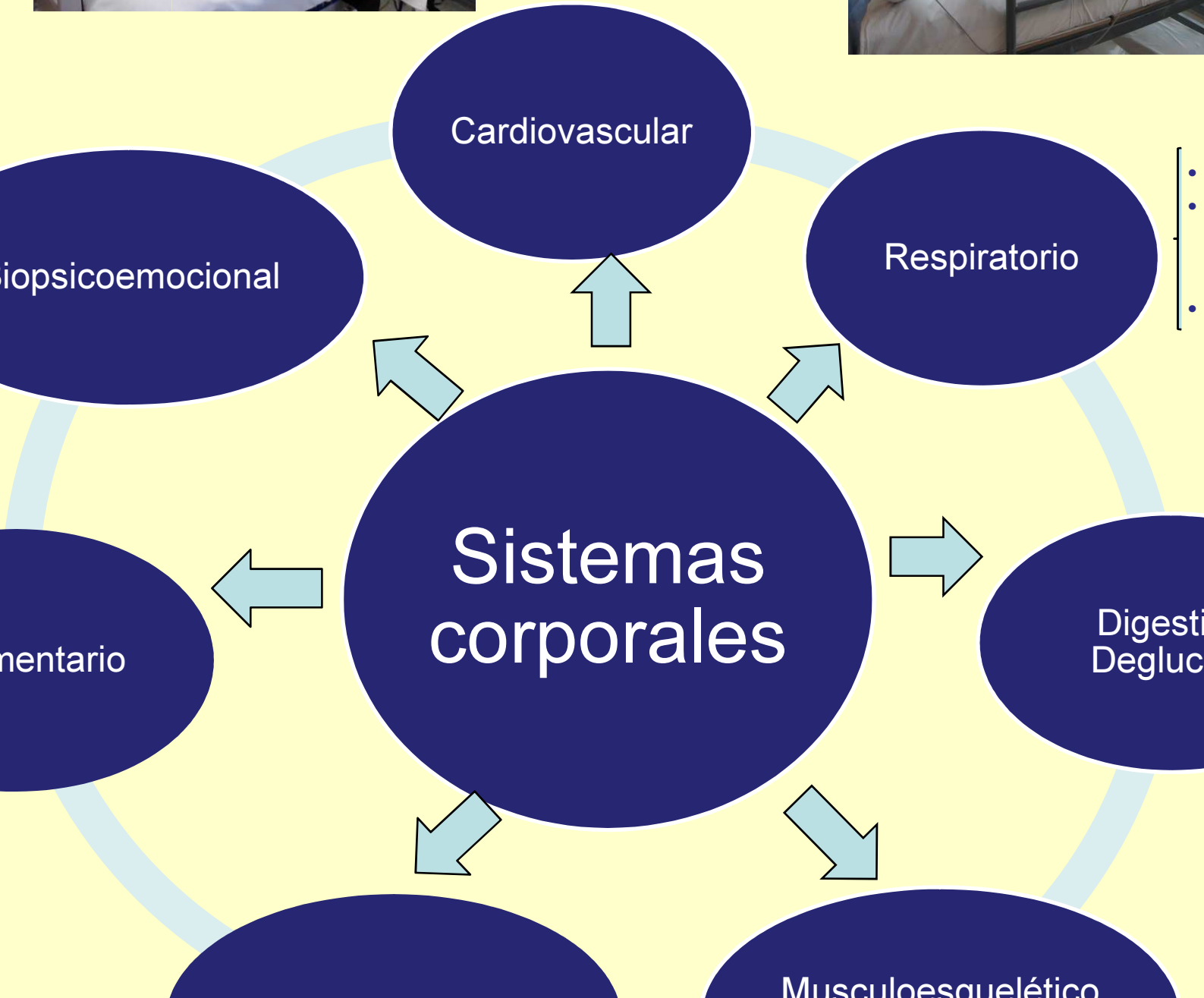

ada. Se realiza al mes de su ingreso
la N° 8 con balón, por mal manejo de
cánula N° 7 con balón y uso de válvula
subglótico (estimulación de la fonación)
s familiares en los cuidados e higiene
la.



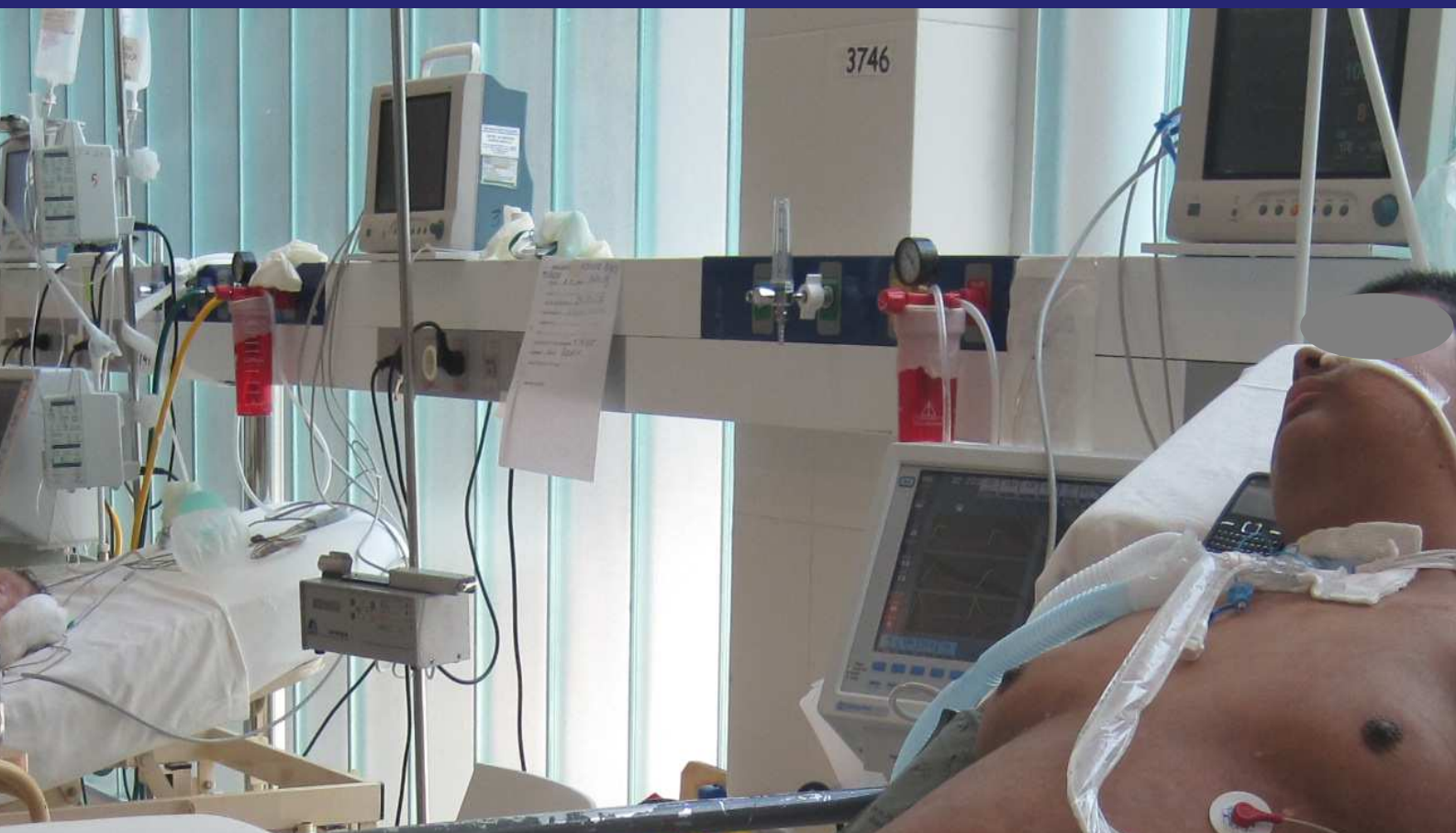

audióloga se realiza estimulación de
periódicas utilizando Blue-test.
constata por fibroendoscopia, acumu
orofaríngeo y mecánica deglutoria ins
ción faríngea.



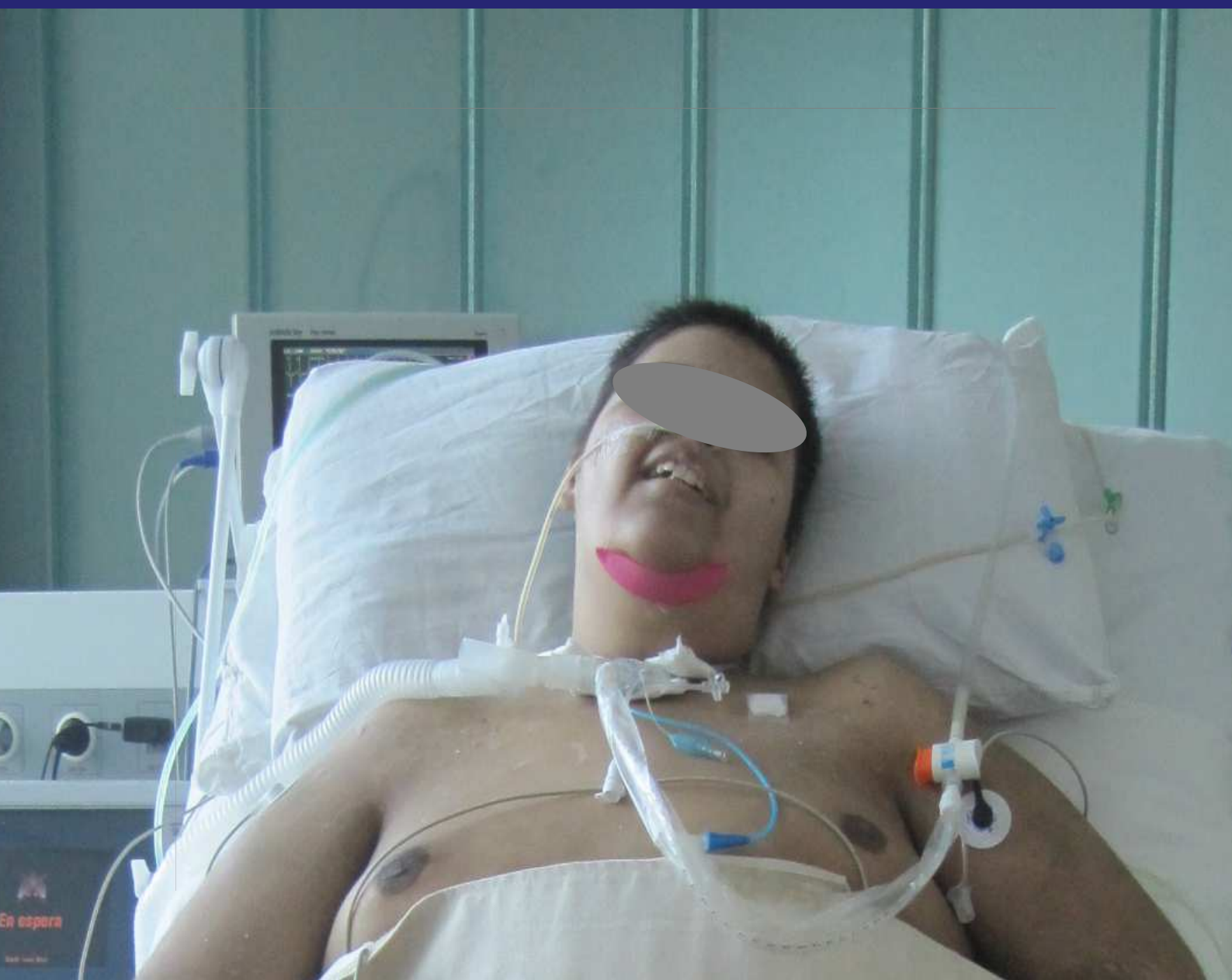

pasiva
activo-asistida



pos musculares



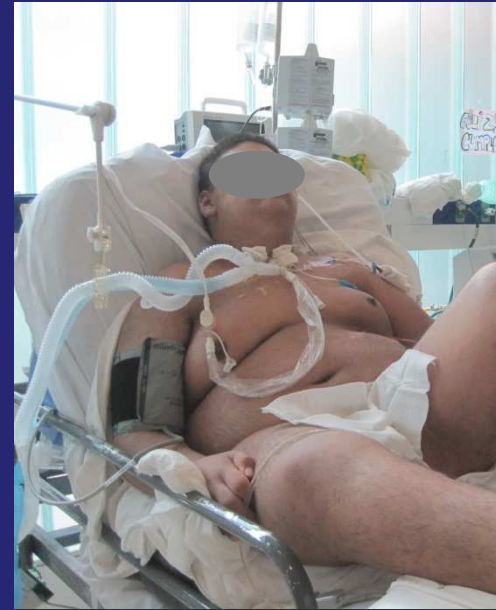

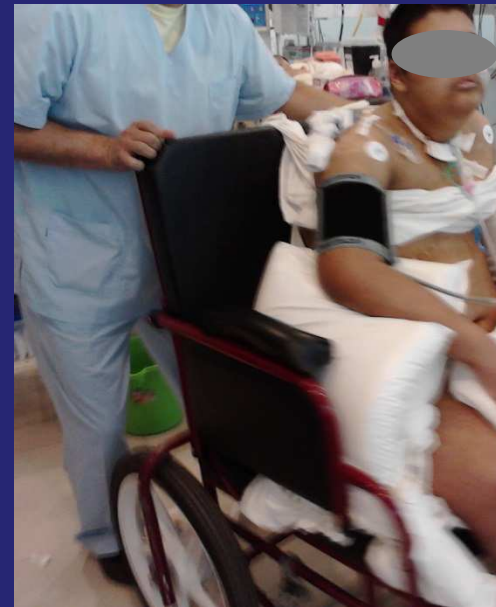

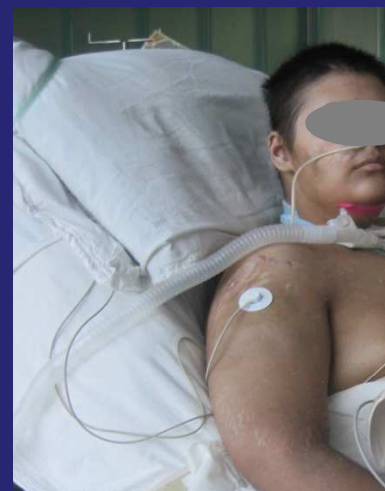

obligó al decúbito prolongado durante 2 meses, comenzó a
posibilita la marcha. Por EMG y biopsia muscular se dia
s.

ar disnea grado IV, mal manejo de secreciones y sensor
evolució con un cuadro de shock séptico y falla múltipl

