

## ¿Cuál es su diagnóstico?

*What is your diagnosis?*

Lo invitamos a participar en esta nueva sección de *Archivos Argentinos de Pediatría*, donde presentaremos la descripción de un caso clínico acompañado de imágenes para que Ud. considere cuál es el diagnóstico más probable.

Luego de su elaboración podrá señalar en la página web su opción.

En el próximo número se publicará el diagnóstico junto con una descripción de la evolución del cuadro clínico, su manejo y tratamiento.

### CASO CLÍNICO

Se trata de un niño de 15 meses de edad, previamente sano. Consulta a su pediatra de cabecera por presentar pápulas eritematosas en muñeca izquierda (*Figura 1*). Algunas de ellas se tornaron costrosas y en pocos días se sumaron pápulas, placas y

pequeños nódulos eritematosos con escamas en axila derecha (*Figura 2*), región supraumbilical y axila izquierda. Se encontraba en buen estado general y afebril.

FIGURA 1. Pápulas eritematosas pequeñas impetiginizadas, cubiertas por costras en muñeca izquierda



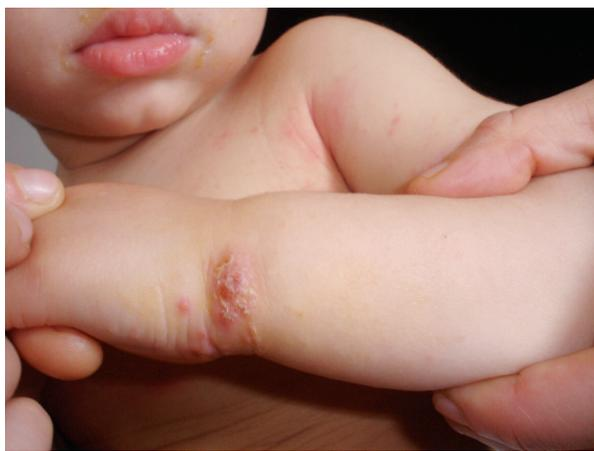

FIGURA 2. Nódulos eritematosos con pequeñas escamas, sobre una base eczematosas en axila derecha



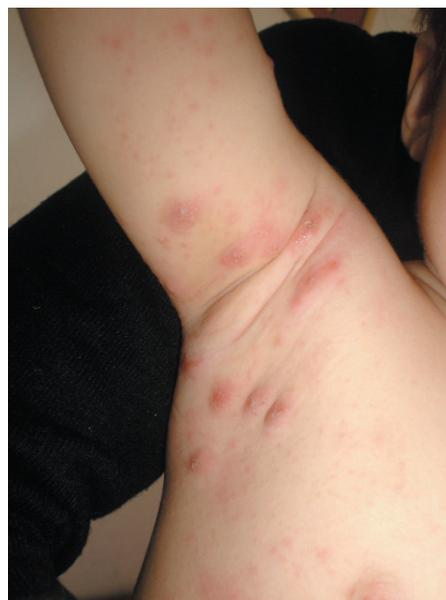

Para señalar su opción ingrese a:  
<http://www.sap.org.ar/archivos>