

En esta sección de *Archivos Argentinos de Pediatría* le ofrecemos la descripción de un caso clínico acompañado de imágenes que ayudarán para que pueda hacer su diagnóstico.

Para poder votar cual es el diagnóstico más probable ingrese a <http://www.sap.org.ar/archivos>

En el próximo número se publicará la respuesta correcta junto con una descripción de la patología, así también como su manejo y tratamiento.

### CASO CLÍNICO

Paciente de sexo femenino de 8 años de edad, sana.

Consulta por presentar placa eritematosa de 5 por 4 cm. en cara anterior del muslo superior izquierdo de una semana de evolución, con límite

bien definido (*Figura 1*). Se observan escamas y costras puntiformes en su superficie y es levemente pruriginosa. Se sumaron luego tres placas pequeñas similares, satélites a la primitiva.

La niña se encuentra afebril, en muy buen estado general.

FIGURA 1. Placa eritematosa en cara anterior del muslo superior izquierdo



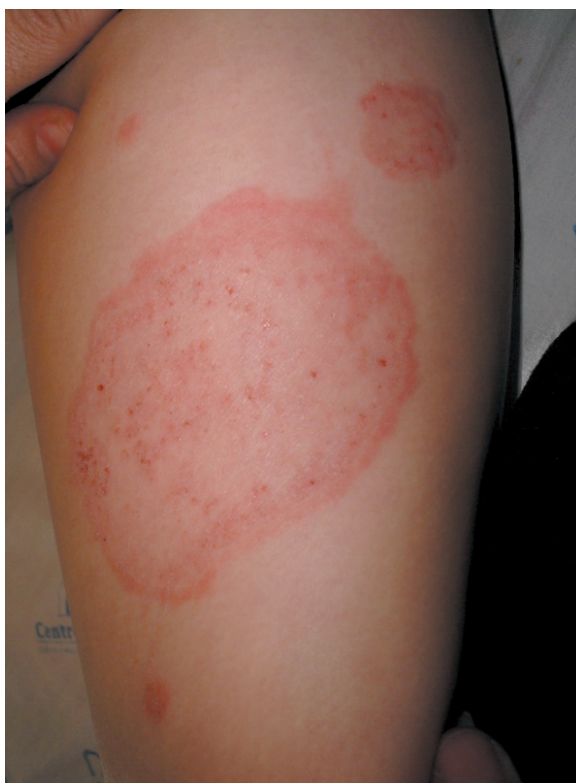

Para votar el diagnóstico más probable ingrese a <http://www.sap.org.ar/archivos>