

Presentación del nuevo caso clínico

En el próximo número se publicará el diagnóstico, manejo y tratamiento de este caso.

Paciente de sexo masculino de 5 años, sin antecedentes patológicos relevantes, oriundo de la provincia de Buenos Aires, que consultó por presentar caída del cabello.

Al examen físico, se observaron placas alopécicas irregulares, de bordes mal definidos, con crecimiento difuso de pelos, distribución en parche, no cicatriciales de 7 días de evolución en región parietooccipital (*Figura 1*). Además, presentaba adenomegalias de 1 cm de diámetro, superficiales, móviles en región laterocervical y región supraclavicular.

El resto del examen físico era normal.

El desarrollo neuromadurativo se hallaba acorde a la edad y la antropometría arrojó peso en percentil < 3 y talla entre percentiles 3 y 10.

Se realizó laboratorio y radiografía de tórax.

En virtud de lo expuesto anteriormente:

¿Cuál es su diagnóstico?

- Alopecia areata.
- Alopecia por lupus eritematoso sistémico.
- Alopecia por COVID-19.
- Alopecia por sífilis.
- Alopecia por hipotiroidismo.

FIGURA 1. Placas alopécicas distribuidas en parches en la región parietooccipital



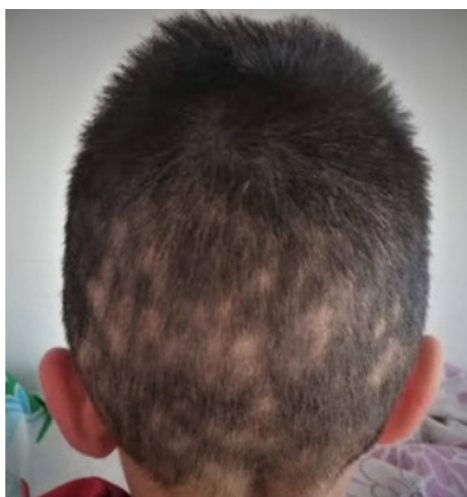

Para poder votar ingrese a: <http://www.sap.org.ar/archivos>